

## 第三屆 台灣機器手臂暨腹腔鏡手術影片大賽

The 3rd Taiwan Urological Robotic and Laparoscopic Surgery Video Award, 2020

### 活動目的：

為提升台灣腹腔鏡與機器手臂手術的技術，台灣泌尿科醫學會機器手臂暨腹腔鏡手術委員會與Intuitive Surgical Sarl Taiwan Branch 瑞士商直覺股份有限公司台灣分公司合辦機器手臂暨腹腔鏡手術影片比賽，參賽者可選擇使用機器手臂或腹腔鏡手術方式進行參賽。

### 競賽術式：

機器手臂或腹腔鏡手術方式進行 RARC 及 LRC

### 參賽截止日期：

- ◆ 採線上投稿 <https://supr.link/sHa4S>
- ◆ 截止日期 2020 年 6 月 30 日



### 競賽獎勵與賽制：

1. 機器手臂(3 位)與腹腔鏡(2 位)手術方式共選出 5 名優勝者，每位優勝者可獲得獎金兩萬元與獎牌乙座。
2. 為求公正，手術影片畫面中請勿加入任何醫師、機構名稱或任何可辨識身分之資訊。
3. 評審將在去除作者身分連結的情境下進行盲性評分。
4. 參賽上傳截止後，將於 2020 年 7 月初公開評選出優勝影片。
5. 優勝者需要於 2020 年台灣泌尿科醫學會年會中示範解說 (8 月 23 日)，同時進行頒獎儀式，每位優勝者獲頒獎牌與獎金兩萬元整，未出席者不發給獎金。

### 影片格式：

1. 影片限長為 7 分鐘
2. 影片格式：需為 MP4 檔，副檔名為.mp4，恕不接受其他影像格式
3. 影片大小：小於 500MB
4. 垂直解析度請在 720p~ 1080p 之間

### 比賽注意事項：

1. 參賽者須為台灣執業之泌尿專科醫師，每人限投一件。

2. 參賽作品需為參賽醫師之本人執刀。
3. 為求比賽公平，請勿於影片中呈現任何可辨識術者姓名及所屬醫院名稱之標誌或文字，若於評審時發現有可辨識之資訊，將取消獲獎資格。
4. 影片需完整清楚呈現手術步驟及標示部位解剖部位(包含 patient position/trocar location/docking...), 且必須適當加入字幕及配音說明。
5. 使用圖片、配樂請勿侵犯著作權。
6. 請於手術影片一開始時，請提供病患簡單病史與影像。
7. 評分標準請參閱附件一。
8. 本活動僅**接受線上投稿方式**。
9. **超過截稿日期後，恕不接受投稿。**
10. 若有參賽者受邀擔任本次影片大賽評審，應主動迴避擔任本次評審。若未迴避，則參賽影片將取消獲獎資格。
11. 若不符上列注意事項，主辦單位有權不受理投稿影片。

技術學習、攝影剪輯支援：

請洽 Intuitive Surgical Sarl Taiwan Branch 瑞士商直覺股份有限公司台灣分公司

評分準則

機器手臂暨腹腔鏡手術影片大賽：影片編號( )

分類	計分項	計分									
		10	9	8	7	6	5	4	3	2	1
手術規範 (40分)	病患擺位與套統置入 (含機器手臂設置)										
	淋巴結清除										
	膀胱切除										
	尿路重建 (含尿道新膀胱吻合)										
手術技巧 (30分)	操作精準流暢										
	細節處理得當										
	術中出血少										
影片剪輯 (10分)	影像清晰、拍攝穩定、重點 步驟和部位展示清楚與否										
手術難度 (10分)	病例的難易程度										
手術創新 (10分)	手術技巧創新										
總分											

評審委員：\_\_\_\_\_

## 【影片投稿步驟說明】

### I. 上傳準備

請準備好您的【手術影片 MP4 檔】及【病人病史簡述】

### II. 進入投稿網址：



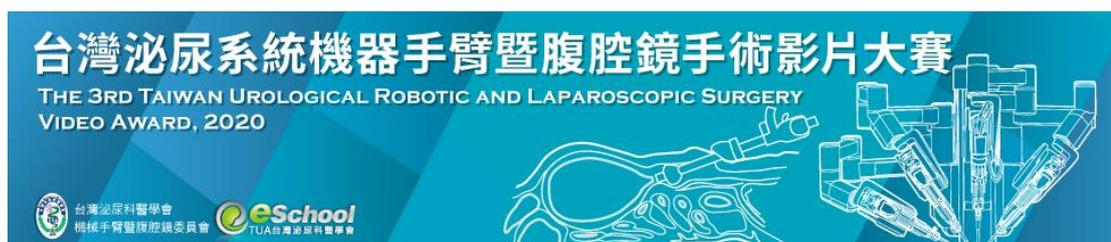

<http://eschool.tua.org.tw/submission/theme/9>

### III. 依身分選擇投稿方式

1、**TUA 會員**投稿請使用 TUA 帳號登入 (與 E-School 密碼相同)



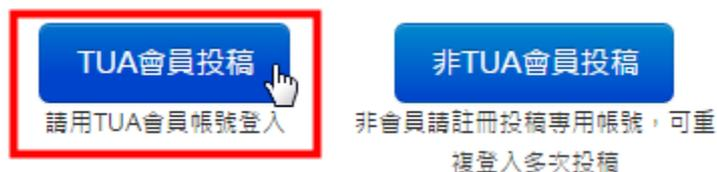

帳號：TUA 會員編號

密碼：若您沒有自訂密碼，則預設為身份證字號，第一英文字母大寫

2、**非 TUA 會員**身分

A. 請點選非會員投稿，第一次請註冊新帳號，第二次以後即以帳號登入



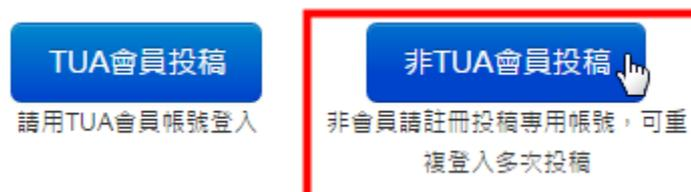

- B. **註冊新帳號**，填妥資料後，請收取 Email **驗證信**，開通帳號後即可登入開始投稿!

註冊投稿帳號

電子郵件  
f410summer@gmail.com \* **註冊專用帳號信箱**

密碼  
..... \* **請輸入兩次密碼**  
..... \* **請輸入兩次密碼**

姓名  
張大術 \*

國家  
Taiwan (台灣)

**Av8L** Av8L \* **填入隨機驗證碼**

**註冊**

未收到驗證信? [重新寄送驗證信](#)

[返回](#)



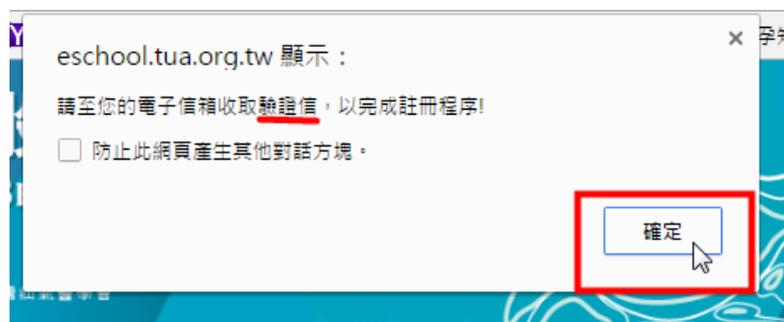

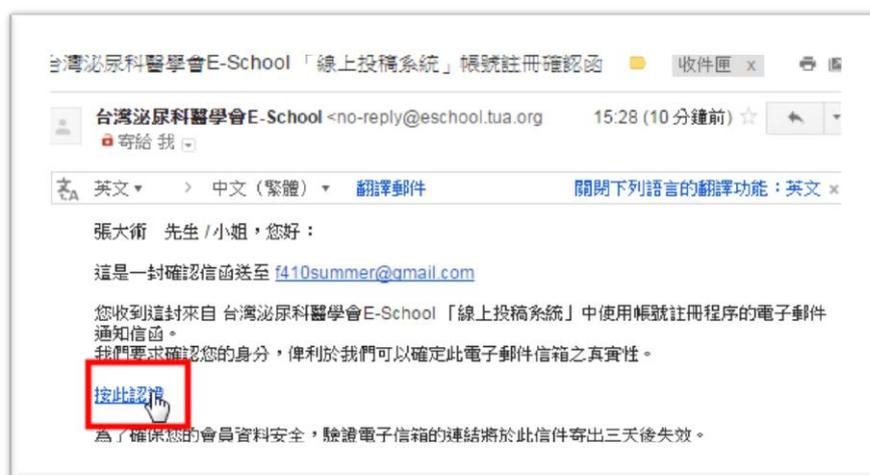

## IV. 登入後開始投稿

### 1、依畫面填寫標題及摘要

摘要投稿

標題 (中)  填入完整標題

標題 (英)

摘要

請填入病人病史簡述

文章屬性  臨床研究  基礎研究  病例報告

發表方式  一般論文  討論式海報  非討論式海報

論文分類  內視鏡

檔案  選擇檔案 \*    
僅允許上傳: Video (mp4)

選擇您的影片電子檔

作者資訊

演講者

作者姓名 (中) - 第一作者  \*

服務單位 (中) - 多個服務單位請按 Enter 區隔  \*

作者姓名 (英) - 第一作者  \*

服務單位 (英)  \*

聯絡電話  \*

電子信箱  \*

確實填寫作者資訊

### 2、上傳手術影片電子檔(.mp4,小於 500M)，需等待檔案完全上傳成功 100%

檔案  選擇檔案 \*   須等上傳100%完成

僅允許上傳: Video (mp4)

### 3、全部內文完成後，點選儲存

4、檢視內容是否正確，**完成**或**再修改**

第三屆台灣機器手臂暨腹腔鏡手術影片大賽 示範  
張大刀<sup>1</sup>  
<sup>1</sup>福爾摩沙醫院  
TAIWAN UROLOGICAL ROBOTIC AND LAPAROSCOPIC SURGERY VIDEO AWARD VIDEO DEMONSTRATION  
Big Surgeon Chang<sup>1</sup>  
<sup>1</sup>Formosa Hospital

A 68-year-old retired labourer presents to his primary medical doctor with a 3-week history of a dull dragging discomfort in his right groin toward the end of the day. The discomfort is associated with a lump while standing but disappears when lying supine. He denies any other significant past medical or surgical history. On physical examination, a bulge is present when standing that disappears when supine.

論文分類: 內視鏡
文章屬性: <input type="radio"/> 臨床研究 <input checked="" type="radio"/> 基礎研究 <input type="radio"/> 病例報告
發表方式: <input checked="" type="checkbox"/> 一般論文 <input type="checkbox"/> 討論式海報 <input type="checkbox"/> 非討論式海報

**完成** 再修改

5、可於以投稿列表**檢視**和**修改**您的投稿

第三屆 台灣機器手臂暨腹腔鏡手術影片大賽

**我要投稿**

已投稿列表

論文分類 **全部** 審核狀態 **全部**

代碼	名稱	第一作者	演講者	論文分類	審核狀態	投影片	附件	動作
-	第三屆台灣機器手臂暨腹腔鏡手術影片大賽 示範	張大刀	張大刀	內視鏡	-			

須通過審核才能上傳投影片